

Lesioni neoplastiche di natura maligna: HCC (in particolare nei pazienti con coinfezione HIV e HBV e/o HCV)

Sono in avanzata fase di studio alcuni protocolli di tipo eminentemente clinico sulla gestione di tali pazienti sia per quanto riguarda la diagnosi precoce, mediante l'utilizzazione della metodica CEUS, sia per quanto riguarda le eventuali possibilità terapeutiche offerte dall'introduzione di nuove molecole farmacologiche di tipo antiangiogenetico, la cui efficacia viene valutata mediante esami ecografici serati con mezzi di contrasto.



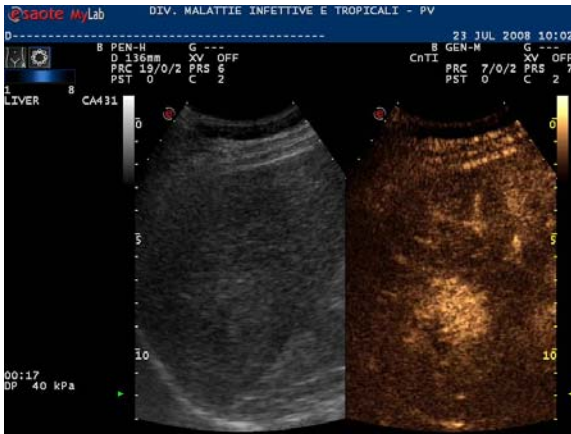

Nodulo epatico debolmente ipoecogeno e poco differenziabile dal circostante parenchima. Dopo somministrazione di mezzo di contrasto ecografico (SonoVue 2,4 ml) il nodulo presenta netto ed intenso enhancement in fase arteriosa (17 sec. dalla somministrazione del mdc). E' visibile una piccola zona centrale non vascularizzata per fenomeni necrotici.